EL CASO RADIOLOGICO

Carlos Chamorro Mera
Profesor Auxiliar Radiología
Hospital Universitario del Valle



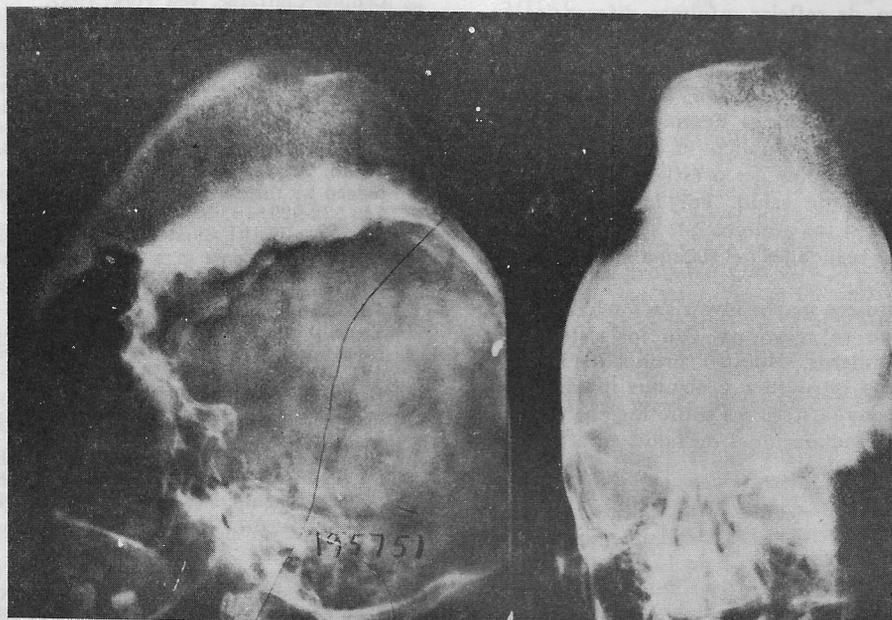

HAGA SU DIAGNOSTICO

Mujer de raza blanca de 27 años de edad, con una masa en la cabeza de muchos años de evolución, acusaba disminución de la agudeza visual, últimamente ha notado aumento del tamaño de la tumoración. Se encuentra localizada en la región fronto parietal izquierda, tiene consistencia ósea y la piel que la recubre es normal; se halla disimulada por el peinado de la paciente. Mide 14 x 10 x

8 cms. A excepción de la disminución de la visión no hay otras alteraciones del sistema nervioso central, piel y otros sistemas normales.

POSIBILIDADES DIAGNOSTICAS

1. Displasia fibrosa
2. Meningioma
3. Osteoma

(Ver respuesta página 61).